

<< Conclusion >>

801 Ritmo sinusal  
202 Desviación izquierda del eje ECG  
\*\* ECG ANORMAL SUSPECTO \*\*

HR.....bpm 80  
P-R.....ms 150  
Q-R-S.....ms 120  
QT/QTc.....ms 360/413  
P/QRS/T AXES.....deg 59/-7/59  
RV5/SV1.....mV 1.27/1.18  
RV5+SV1.....mV 2.45

Firma de Doctor:

El resultado del análisis de referencia deber  
confirmar por doctor

ID: 00001940  
Sexo: Masculino  
Nombre: IVAN GIL LOYO  
Altura(cm): 173  
PS(mmHg): 148/99

2026-2-7 10:53:40  
ID: F1  
Peso(Kg): 89  
Edad: 30



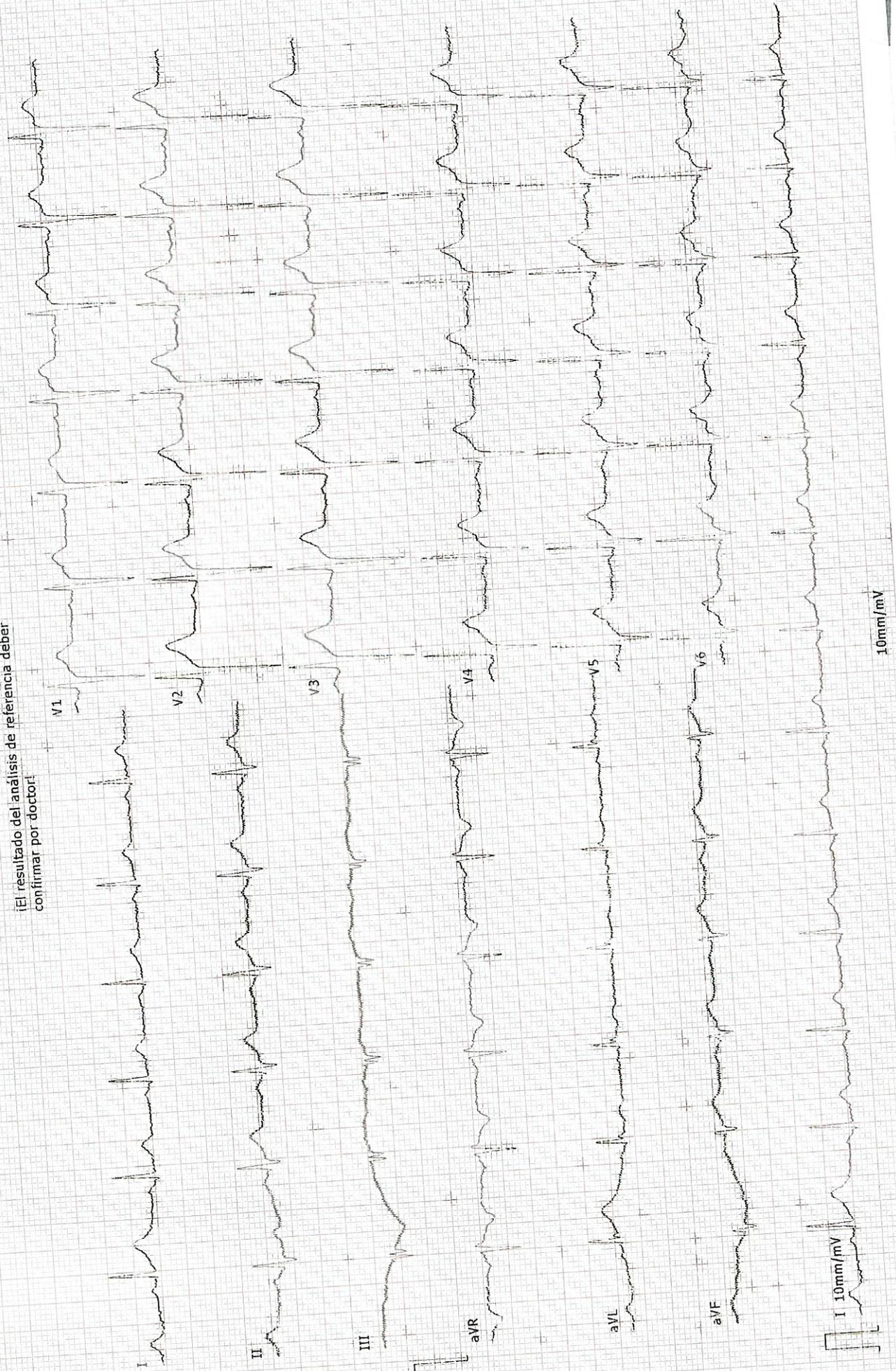

1 10mm/mV

10mm/mV